مقاطع عرضية لجنين دجاج ٢٤ ساعة من بدء الحضن



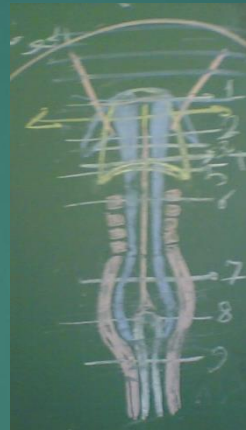

مقطع في سوية الإلتواء الرأسي



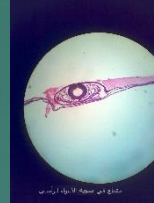

مقطع في سوية الجيب تحت الرأسي



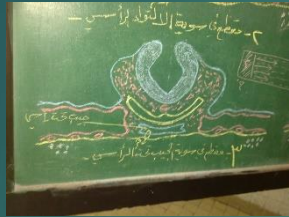

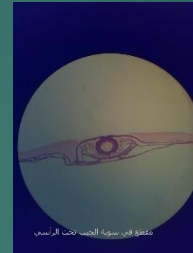

مقطع في سوية الأنبويين القلبيين



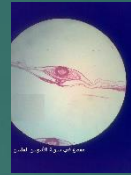

مقطع في سوية المنفذ المعوي الأمامي



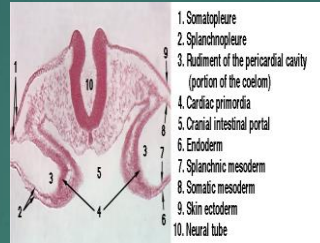

مقطع في سوية القطعة الظهرية



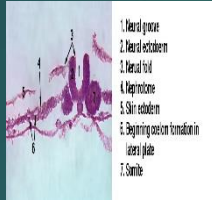

مقطع في سوية عقدة هنسن



مقطع في سوية الخط البدائي

